

Временами мы наблюдали у наших больных иллюзорные восприятия, но все же эти иллюзии как будто ни в какой интимной связи с бредово-параноидным симптомокомплексом не находятся.

Отметим, что появление бредового симптомокомплекса относится приблизительно к 10—14 дню абстиненции, и развивается он или внезапно (4-й случай), или исподволь. Средняя продолжительность 2—3 недели с исходом в полное выздоровление.

К вопросу о реставрации трупов неизвестных личностей с целью их опознания.

Суд. мед. эксперта БНКЗ В. Г. Кузнецова (Уфа).

(с рис. на отд. листе).

При всяком вскрытии необходимо установить тождество личности. Если же труп принадлежит неизвестному лицу, или личность его установлена с недостаточной точностью, то суд. мед. эксперты должны точно описать и установить все, что может впоследствии послужить для определения подлинности трупа и тождества лица. Какое значение имеет в таких случаях выяснение личности по данным обследования трупа, понятно каждому. От возможно быстрого опознания трупа зависит наиболее быстрое раскрытие преступления и поимка преступника. Идентификация личности по трупу может быть сделана на основании установления определенных признаков и особенностей, являющихся отличительными для того или другого лица, обнаруженных либо на самом теле, либо в находившейся на нем одежде. К главнейшим опорным пунктам в этом отношении относятся: осмотр одежды и других предметов, описание личности, т. е. тех телесных особенностей, по которым можно узнать данное лицо (пол, возраст, длина тела, строение головы и лица, состояние зубов), анатомо-патологические и, наконец, профессиональные особенности. Кроме этих приемов опознания личности также применяется выставление трупов в секционных для публичного осмотра, фотографирование трупа, снятие отпечатков с мягкотных концов пальцев и наведение по ним справок в регистрационных бюро Уголовных розысков. Перечисленные способы опознавания трупов не во всех случаях отвечают своему назначению. Опознавание трупа часто совершенно невозможно или, по крайней мере, невозможно с достоверностью, когда труп обнаружен через более или менее продолжительное время после смерти, а также в тех случаях, когда труп обезображен повреждениями. В последних случаях оказывает несомненную пользу в опознавании личности, и вместе с тем в деле раскрытия преступления, восстановление лица покойного до возможно естественного его вида.

Попытки восстановления изуродованных лиц делались неоднократно. Из доступной мне литературы, как выдающиеся примеры, известны случаи Штрауха¹⁾ и А. А. Салькова²⁾.

В 1908 г. в Берлине обнаружены части человеческого трупа. На лице и волосистой части головы кожные покровы отсутствовали и не доставало одного глаза. Кожа с головы и глаз была найдена отдельно. Суд.-мед. эксперт Штраух восстановил голову, и труп был опознан. Для восстановления кожа натянута на голову, глаза вставлены, а кожа лица нашита и части ее соединены.

¹⁾ Проф. Бокариус. Суд. мед. стр. 124. ²⁾ Суд. мед. эксп., кн. 7.

А. А. Сальков рассказывает о четырех случаях: 1 *случай*. В 1925 г. найдена отрезанная голова неизвестной женщины с раздроблением левой темной кости, проколом наружных покровов в области левого виска и повреждением левого глаза. Лицо значительно одутловато, покрыто грязью и волосами. Глаза закрыты и веки припухли. Голова женщины после соответствующей реставрации была опознана.

2 *случай*. 17/II 26 г. обнаружены части раздробленного человеческого тела: голова и туловище с повреждениями, без рук и ног. После приведения в порядок, искусственного оживления "реставрацией отрезанной головы, убитый опознан.

3 *случай*. 20/III-26 г. из трубы сточных вод извлечен труп неизвестной женщины. На опознание личности надежд не было. Глазные яблоки отсутствовали, кожные покровы лица высохли и обтягивали кости лица; нос и губы также высохли и превратились в тонкие лоскуты кожи. Труп опознан по фотографическим снимкам реставрированного лица.

4 *случай*. 16/I-27 г. был найден труп, удушенного ремнем неизвестного человека с изуродованным лицом. Лицо сильно опухшее, темно-багрового цвета, залитое кровью. Верхние веки и губы рассечены. Язык высунут. После реставрации лица труп опознан.

Не вдаваясь в подробности правил искусственного „оживления“, имеющих в литературе, позволю себе предложить вниманию читателей два случая реставрации трупов неизвестных личностей с целью их опознания, имевших место в моей практике.

Случаи эти заслуживают внимания в том отношении, что они послужат накоплению материала по поводу реставрации трупов, с чем, может быть, не только официальным суд. мед. экспертам, но и многим участковым врачам, привлекаемым к производству суд.-мед. экспертиз, придется иметь дело.

Случай 1-й. 1929 г. 4 декабря на окраине города Уфы, в полуразрушенном шалаше был обнаружен труп неизвестной раздетой женщины с признаками насильственной смерти. Опознать личность убитой вследствие изуродования лица не представлялось возможным. Хрящевой остов носа с правым крылом и передней частью перегородки, а также правая ушная раковина, за исключением мочки и верхней части свободного края, отсутствовали. На правой щеке кожный дефект размерами от ушной раковины до угла рта и от передне-нижнего края скуловой кости до угла нижней челюсти. Края дефектов местами с зазубринами. Глаза полуткрыты, потускневшие, глазные яблоки сморщены. На месте верхнего века правого глаза дефект. Язык ущемлен между зубами. Правая половина губ у угла рта отсутствовала. Описанные повреждения покрыты снегом. По передней поверхности шеи зияющая рана с ровными краями длиной 10 см., рана эта проникает до передней стенки позвоночника; направление ее горизонтальное. В области левой грудно-ключично-сосковой мышцы зияющая рана с ровными краями и острыми углами длиной 5 см. В левой подключичной ямке дефект кожных покровов 9×6 см. и у внутреннего конца правой ключицы зияющая рана с ровными краями длиной 4 см. В области грудной кости такая же рана дл. 3 см. На животе, между мечевидным отростком и пупком, дефект 20×11 см., местами с зазубренными краями, со дна этого дефекта выступает сальник и дно матки. В ниже-правой части живота три зияющие раны с ровными краями длиной от $2\frac{1}{2}$ до 3 см. Такие же две раны в области задней трети гребешка правой подвздошной кости. По наружной поверхности правого плеча две раны с ровными краями размерами 6 и $3\frac{1}{2}$ см. На тыле кистей рук и предплечий ряд кожных ссадин, напоминающих по форме отпечатки ногтей. По передней поверхности левого бедра две раны с ровными краями длиной $2\frac{1}{2}$ см. и $5\frac{1}{2}$ см., по внутренней поверхности того же бедра и по задней—по одной ране длиной 5 см. На правом бедре спереди дефект кожи и мягких частей 15×8 см. Края дефекта рваные. На правой пятке две кожных раны с ровными краями длиной по 6 см.

Для выяснения личности убитой я руководствовался правилами искусственного „оживления“, предложенными А. А. Сальковым. После подробного осмотра мертвого тела сделаны фотографические снимки трупа в том виде, в каком он был найден, и потом уже приступлено к наве-

К ст. В. Г. Кузнецова.



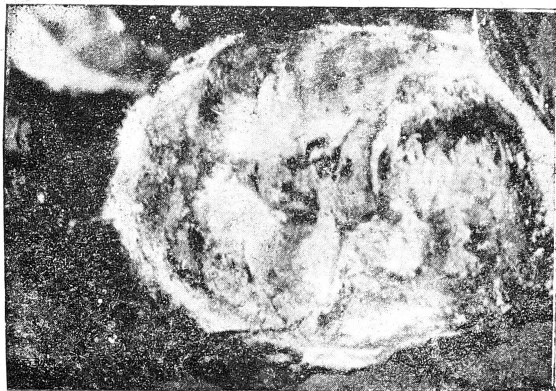

А. До реставрации.



Б. Тоже.

Фот. 1. Убийство гр. Т.



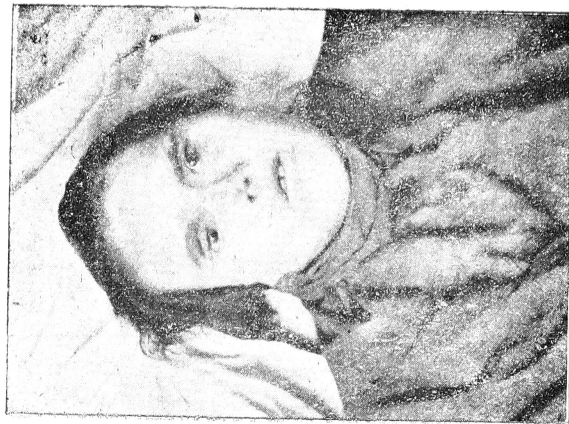

С. После реставрации.



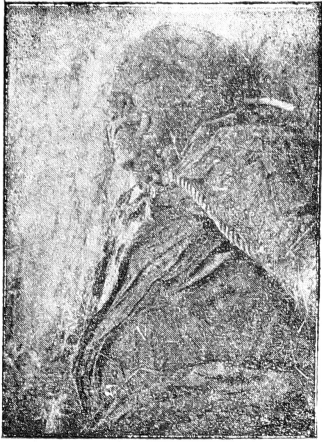

А. До реставрации.



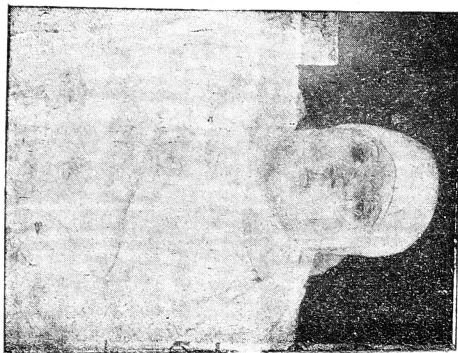

Б. После реставрации.

Фот. 2. Убийство гр. Е. Т.

дению туалета лица. Лицо обмыто теплой водой, насухо вытерто и для окончательной просушки сделано обтирание эфиром. Волосы смочены мыльным спиртом и причесаны, придерживаясь формы той прически, которую имела умершая. Затем края дефектов на лице выравнены бритвой, величина и форма их снята на кальку и по ней вырезаны кожные лоскуты с плеча и груди. Эти лоскуты приклеены коллодием и частично пришиты тонкой ниткой на места недостающих на лице. Язык вложен в рот. Нос затампонирован ватой, также заложена вата для поднятия запавшей щеки в рот. Отвисшая нижняя челюсть поднята и укреплена ниткой, проведенной под подбородком в полость рта, ее свободный конец привязан за вбитую в верхнюю челюсть над зубами булавку. Упругость глаз поднята путем впрыскивания из шприца в переднюю камеру глаз, на границе роговой и белковой оболочек до ресничного тела, водного раствора глицерина. Веки открыты и верхние укреплены путем подведения под них кашицеобразной массы из калийных квасцов и нескольких капель воды. Швы на лице и края пересаженных кожных лоскутов сверху покрыты тонким слоем коллодия. Губы подкрашены раствором эозина. Для придания естественного блеска глаз на глазные яблоки нанесено по 2 к. глицерина. Наконец, лицо было покрыто тельного цвета пудрой и произведено фотографирование en face (без профиля), чтобы не видно было возможных ошибок восстановления формы носа.

При внутреннем осмотре трупа обнаружены колото-резаные раны желудка, печени и тонких кишок. На матке ряд колотых ран, идущих спереди назад и проникающих через находящийся в матке семимесячный плод.

После реставрации лица убитой фотографические снимки фот. 1. были переданы нарследователю г. Уфы и по ним убитая была опознана ее знакомыми.

Она оказалась гр-кой Т. 25 лет. Установление личности дало нить для раскрытия преступления, и виновный 11/XII был задержан. Дальнейшим следствием установлено, что гр. С., 37 лет, пенсионер, домовладелец, до весны 1929 г. проживал фактическим браком с гр-кой Т., который он от посторонних скрывал и выдавал гр-ку Т. за домашнюю работницу, оформляя это через трудовой договор. В апреле месяце гр-ка Т. ушла от гр-на С., будучи беременной, и средств к существованию не имела. В ноябре месяце 1929 г. Т. обратилась в нарсуд г. Уфы с иском к гр-ну С. на содержание до родов и о признании его отцом будущего ребенка. Разбор дела был назначен на 25/XI-29 г., но на суд С. не явился и суд был отложен на 30/XI. Т. взяла на себя вручение повестки гр-ну С.

В период 27—29 ноября Т. встретила при неустановленных по делу обстоятельствах с гр-ном С., была последним заведена на Т-кую улицу, где С., желая отделаться от гр-ки Т. и будущего ребенка, убил ее. С целью скрыть следы преступления гр. С. раздел убитую и обезобразил ее лицо.

30/XI С. явился в суд, где отрицал связь с Т., и свою правоту мотивировал тем, что Т. на суд не явилась. Все же суд, рассмотрев дело, признал гр. С. отцом будущего ребенка и определил взыскивать с него по 15 р. в месяц в пользу гр. Т. до ее родов и в течение шести месяцев после. С., зная, что Т. в живых нет, это решение суда не обжаловал до момента его ареста. 11/XII гр. С. был задержан. При обыске у него обнаружены валенные сапоги, запачканные кровью. В преступлении С. не сознавался, личность Т. по снимкам не опознал и заявил, что он душевно-больной. С. был направлен на испытание в психобольницу, где конференция врачей признала его здоровым. В день суда С. симулировал самоубийство, нанеся себе стеклом массовые поверхностные ссадины на руках и по передней поверхности груди, и в суд не явился. Суд, рассмотрев дело, приговорил гр. С. к 8 годам лишения свободы со строгой изоляцией.

Случай 2-й. 27/IV 30 г. на берегу реки Белой был обнаружен труп неизвестной женщины, удушенной мочальной веревкой. Труп покрыт илом, одежда истлела. Тело вздуто газами. Кожные покровы грязно-зеленого цвета. Кожица повсюду совер-

шенно потеряла связь с подлежащими частями. Лицо вздуто, неузнаваемое. Волосы почти все отпали. Язык ущемлен между зубами. Глазные яблоки сморщены, серо-бурого цвета. Соответственно положению петли на шее имеется резко вдавленная борозда, имеющая горизонтальное положение.

Труп сфотографирован в том виде, в каком он был найден. При введении туалета с целью опознания лицо обмыто теплой водой с мылом, сделаны разрезы кожи за ушами, на затылке, во рту, на шее под углами нижней челюсти. Веки проколоты. Затем массажем лица удалены из подкожных покровов лица и головы гнилостные газы, причем поглаживание лица делалось от средней линии лба к вискам, от внутреннего угла глаз к собачьей ямке, от ушей вдоль волокон ланитных мышц к носу, от корня носа к его концу, от крыльев носа к углам губ, от нижней губы вдоль квадратной мышцы подбородка и т. д., т. е. по ходу мышечных пучков и сосудов. После уничтожения вздутия лица, для окончательной просушки, лицо обмыто эфиром и затем смазано вазелином. Дальнейшие операции восстановления трупа в прижизненный вид произведены, как указано в первом случае, т. е. верхние веки приподняты и укреплены при помощи квасцов, впрыскивание в глазные яблоки раствора глицерина и по 2 к. нанесено на поверхность их. Язык вложен в рот, нижняя челюсть укреплена, губы подкрашены, на лицо наложена пудра, на голову повязана косынка. Наконец сделаны фотографические снимки.

По фотографическим снимкам (см. фот. 2 А и В) реставрированного лица была опознана гр. Е. Т-ва, 19 лет. Вскрытием установлена двухмесячная беременность покойной.

После опознания личности следствием выяснено следующее: в г. Уфе проживала семья С-новых: отец, мать и двое сыновей. С-нов с сыновьями В. и А. занимались домовым извозом. В 1928 году В. С-нов сошелся с гр-кой Е. Т., которая работала тогда телефонисткой. Т. переехала к С-вым. Сначала жили мирно, когда же Т. по вине семьи (за невыходы на работу) потеряла место телефонистки, жизнь ее резко изменилась: семья стала притеснять, муж начал бить. Дело дошло до того, что Т. выгнали из дома. Летом 29 г. Т. была беременна. В С-нов, желая избавиться от будущего ребенка, так избивал ее, что Т. 4/VIII п.г. разрешилась от беременности на пятом месяце. Когда она возвратилась домой из б-цы, отношения не улучшились. Такое положение довело Т. до мысли о самоубийстве. Помешали соседи. Только теперь Т. решила обратиться в суд. Суд присудил ей со С-ва по 8 1/2 р. ежемесячно, а в отношении истязаний вынес С-ву общественное порицание. 28/1-30 г. Т. исчезла из дома. С-нов дня через три явился в УР и заявил об исчезновении жены, ушедшей якобы в больницу. 27/IV-31 г. на берегу реки Белой в камышах был обнаружен принесенный внешней водой труп неизвестной женщины, удушенной веревкой.

После реставрации трупа, по фотографическим снимкам соседи С-вых опознали Е. Т. В. С-нов переменял показания и в убийстве сознался, придумав новую неправдоподобную версию, и в то же время пишет отцу в камеру письмо (письмо попало к следователю): „папа, я хочу все это принять на себя, а то будут вас всех таскать, а вы, как говорили, так и говорите“.

7/VI Уфимский суд разбирал эту тяжелую историю и установил, что С-вы убили в своем доме гр-ку Т., ночью вывезли труп и сбросили его в реку. Суд приговорил В. С-ва к 8 годам лишения свободы со строгой изоляцией, мать С-ва на 5 лет и отца на 4 года.

Заканчивая на этом свое сообщение, полагаю, что реставрация трупов неизвестных личностей в случаях невозможности их опознания является существенным подспорьем в деле раскрытия преступления, и, нужно думать, должна иметь более широкое применение при судебно-медицинских экспертизах.